



RETRIEVER KLUB-CZ CERTIFIKÁT



o RTG vyšetření na dysplazii kyčelních kloubů (HD)

Plemeno: LR ☐ GR ☐ FCR ☐ NSDTR ☐ CCR ☐ CHBR ☐

pes / fena

Jméno psa:

ČLP: Narození: Tet.č./čip:

Otec:

Matka:

Majitel:

Chovatel:

Pokyny pro rentgenologa:

1. Pro posouzení musí být:

- a) symetrická poloha
- b) zadní končetiny paralelní navzájem i s plochou stolu
- c) česky musí být promítnuty do středu kolenních kloubů
- d) připojit označení

Potvrzení veterináře:

- 1. Záznam o pořízení rtg snímku do rodokmenu
- 2. Datum provedení snímku
- 3. Razítko a podpis pořizovatele snímku

Vyplněný certifikát odešlete: originál majiteli psa, emailem odeslat poradci pro vaše plemeno

Posouzení polohy míry
napjatých končetin
Pozice SHF a DOA
(střed hlavice femuru
a dorzární okraj acetabula)

- ☐ symetrické
- ☐ dobře nastavené
- ☐ SHF mediálně DOA (>1-2mm)
- ☐ SHF se mírně překrývá s DOA

- ☐ asymetrické
- ☐ nedost. nastavené
- ☐ SHF laterálně DOA (až 5 mm)
- ☐ SHF laterálně k DOA (6-10mm)
- ☐ SHF laterálně k DOA (více jak 10 mm nebo luxace)

Šířka kloubního prostoru

- ☐ úzký
- ☐ mírně divergentní
- ☐ paralelně s hlaví femuru
- ☐ horizontální v later. čtvrtině
- ☐ mírně zploštělý
- ☐ mírné exostozy

- ☐ středně divergentní
- ☐ výrazně divergentní
- ☐ dvojité povrch
- ☐ výrazně zploštělý
- ☐ střední exostozy
- ☐ DOA není, acetabulum výrazně deformované

Kraniolaterální okraj
acetabula

- ☐ souměrná
- ☐ mírně ztlustělá

- ☐ středně ztlustělá
- ☐ výrazně ztlustělá
- ☐ smíšený s later. okrajem pánve nebo není
- ☐ středně zploštělá
- ☐ těžce deformovaná
- ☐ střední exostozy
- ☐ masivní exostozy

Subchondrální kost
kraniálního acetabula

Hlavice femuru

- ☐ zaoblená, hladká
- ☐ mírně zploštělá
- ☐ dobře ohraničený
- ☐ cylindrický
- ☐ mírné exostozy
- ☐ neviditelná
- ☐ lineární pruh do 1 mm
- ☐ okrajově v pozici
- ☐ s končetinami ve flexi

- ☐ dobře definovatelný (do 3 mm)
- ☐ široký, nepravidelný (nad 3 mm)
- ☐ včleněný nebo překrytý
- ☐ exostazemi

Krček femuru

Morganova linie

Norbergův úhel

L P

L P

Hodnocení výsledného stupně

Posudek odmítnut pro:

vadnou polohu

špatnou tech. kvalitu

A	B	C	D	E
0	1	2	3	4

L

P

A	B	C	D	E
0	1	2	3	4

Datum:

Razítko a podpis posuzovatele



RETRIEVER KLUB-CZ



CERTIFIKÁT
O RTG vyšetření na dysplazii loketních kloubů (ED)

Plemeno: LR ☐ GR ☐ FCR ☐ NSDTR ☐ CCR ☐ CHBR ☐ pes / fena

Jméno psa:

ČLP: Narození: Tet.č./čip:

Otec:

Matka:

Majitel:

Chovatel:

Potvrzení veterináře:

- ☐ Potvrzuji kontrolu průkazu původu vyšetřeného psa
☐ Potvrzuji kontrolu identifikace psa
☐ Vyšetřený pes byl sedován preparátem:

Množství:

Datum:

Podpis a razítko:

Pokyny pro rentgenologa:

- pro posouzení musí být snímek zhotoven
ve správné poloze zvířete – viz. Vnitřní
předpis KVL ČR
- připojit označení



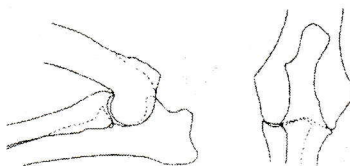

Hodnocení výsledného stupně:

LOKET	STUPEŇ 0	STUPEŇ I	STUPEŇ II	STUPEŇ III	Neposouzeno pro:
PRAVÁ					☐ špatnou polohu
LEVÁ					☐ špatnou tech.kvalitu

Poznámka (OCD, případně jiné nálezy):

Datum:

Razítko a podpis posuzovatele: